



HOSPITAL VETERINÁRIO DA ANCLIVEPA-SP

DATA: 14/12/2022

PACIENTE: SOFIA /ANA (479320)

RELATÓRIO ULTRASSONOGRÁFICO

Bexiga: em topografia habitual, moderadamente distendida, conteúdo anecoico sem debris, paredes normoespessas, uretra caudal mantida.

Rins e Ureteres: dimensões preservadas (RD 6,0cm / RE 5,95cm), ambos com contornos mal definidos, parênquima heterogêneo levemente hiperecoico, rim direito com perda total da distinção e da proporção cortico medular e rim esquerdo com leve perda da distinção e da proporção cortico medular, sistema pielocalicial mantido. Ausência de mineralizações. Ureteres preservados

Baço: em topografia habitual, com dimensões mantidas (1,97cm), parênquima homogêneo normoecóico parênquima, vasos preservados.

Fígado: Topografia habitual, lobos hepáticos com volume mantido, parênquima homogêneo normoecóico, bordos arredondados, regulares. Diafragma preservado. Vasos preservados. Ductos intra-hepáticos não caracterizados. Vesícula biliar: repleção adequada, preenchida por conteúdo anecoico sem sedimentos, paredes normoespessas regulares. Ducto biliar não caracterizado.

Sistema gastrointestinal:

Estômago: Topografia habitual, distendido por conteúdo padrão gasoso, paredes normoespessas regulares, estratificação mantida, motilidade mantida. Píloro não caracterizado.

Pâncreas: não caracterizado

Alças Intestinais: segmentos intestinais com parâmetros ultrassonográficos preservados.

Útero e ovários: OSH

Adrenais: não caracterizadas.

Observações:

Ausência de líquido livre.

Linfonodos não caracterizados.


Dra. PAULA NOGUEIRA CUNHA
MV CLINICA GERAL - APERFEIÇOAMENTO ULTRA-SONOGRAFIA
CRMV 13618-SP
CPF 122.038.818-10

IMPRESSÃO SONOGRÁFICA:

Nefropatia bilateral – DRC?? A investigar



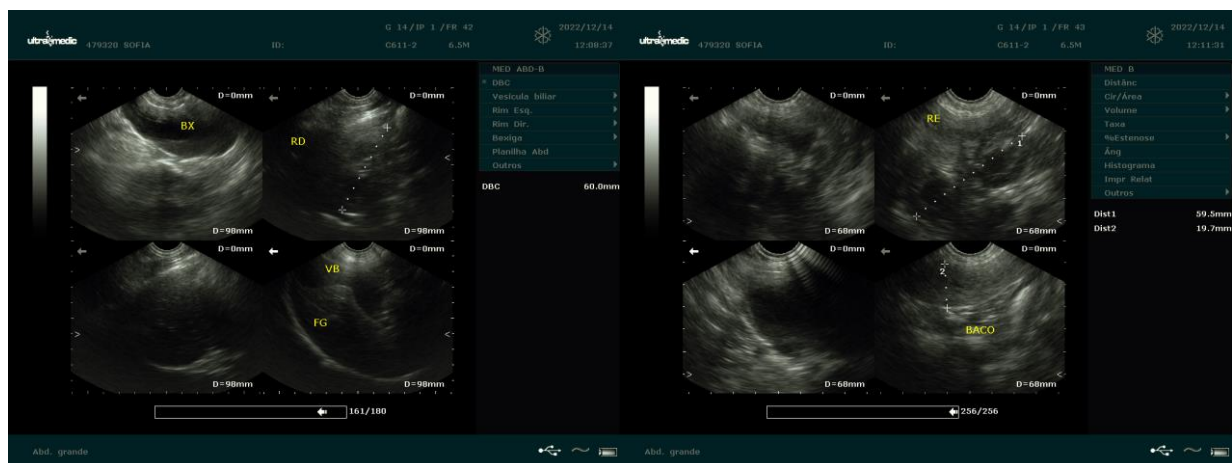

Dra. PAULA NOGUEIRA CUNHA
MV CLINICA GERAL - APERFEIÇOAMENTO ULTRA-SONOGRAFIA
CRMV 13618-SP
CPF 122.038.818-10