



HOSPITAL VETERINÁRIO DA ANCLIVEPA-SP

DATA: 03/03/2023

PACIENTE: JOÃO / ALINE (518355)

RELATÓRIO ULTRASONOGRÁFICO

Bexiga: distensão moderada, conteúdo anecoico sem debris sem sedimentos, paredes finas regulares, estratificação mantida, trígono mantido. Uretra caudal preservada sem dilatação sem sinais de obstrução.

Rins e Ureteres: em topografia habitual (RD 3,35cm / RE 3,02cm) ambos com contornos definidos, parênquima homogêneo normoecóico, distinção e proporção cortico medular mantida, sistema pielocalicial preservado. Ureteres não caracterizados.

Baço: dimensões mantidas, parênquima homogêneo normoecóico. Vasos preservados.

Fígado: parênquima homogêneo normoecóico, volume mantido, margens finas e regulares. Diafragma mantido. Vasos preservados. **Vesícula biliar:** distendida por conteúdo anecoico sem sedimentos. Ducto cístico não caracterizado.

Estômago: distendido por conteúdo alimentar e gasoso, paredes normoespessas com estratificação e motilidade mantida. **Pâncreas:** não caracterizado. **Alças Intestinais:** segmentos intestinais desloca região lateral do abdômen medial abaixo do subcutâneo. Paredes normoespessas, motilidade mantida e conteúdo luminal gasoso e mucoide em alguns segmentos.

Observações:

Presença de líquido livre de alta celularidade

Linha medial do abdômen não identificada na região mesogástrica – há grande descontinuidade e a camada muscular não é visível e nesta topografia abaixo do subcutâneo verifica-se alças intestinais alojadas com mobilidade.


Dra. PAULA NOGUEIRA CUNHA
MV CLÍNICA GERAL - APERFEIÇOAMENTO ULTRA-SONOGRAFIA
CRMV 13618-SP
CPF 122.038.818-10

IMPRESSÃO SONOGRÁFICA:

Eventração extensa. Em região mesogástrica e hipogástrica – há grande descontinuidade da linha média e a camada muscular não é identificada – má formação congênita?

Efusão abdominal em quantidade moderada – média densidade – não drenável




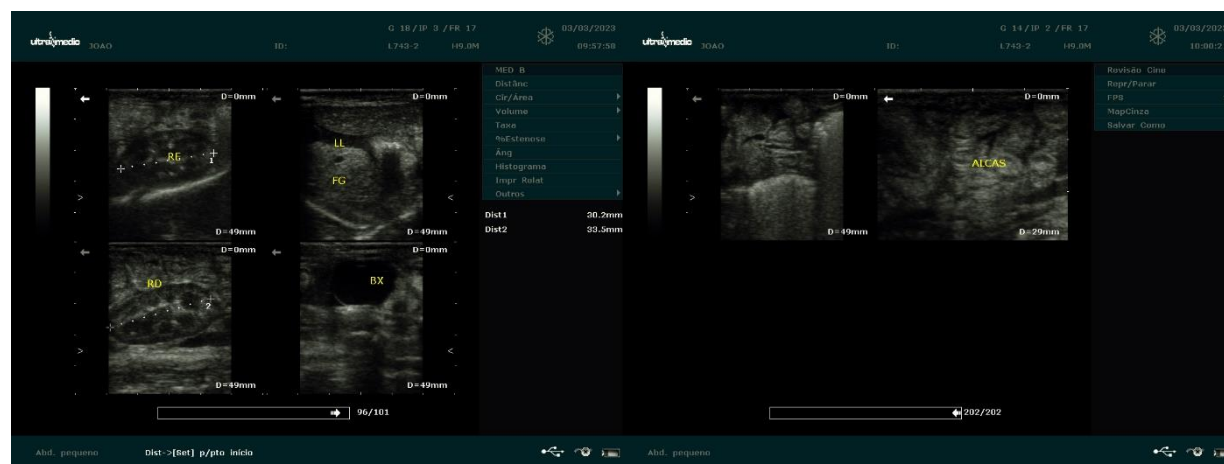

Dra. PAULA NOGUEIRA CUNHA
MV CLINICA GERAL - APERFEIÇOAMENTO ULTRA-SONOGRAFIA
CRMV 13618-SP
CPF 122.038.818-10