



HOSPITAL VETERINÁRIO DA ANCLIVEPA-SP

DATA: 17/01/2023

PACIENTE: JORGE /ALINE (502898)

RELATÓRIO ULTRASSONOGRÁFICO

Bexiga: em topografia habitual, com moderada distensão, conteúdo anecoico sem debris, paredes normoespessas (0,21cm) regulares, uretra caudal mantida.

Rins e Ureteres: RE 3,82cm / RD 3,54cm. Rins com parênquima homogêneo normoecóico, contornos definidos, distinção e da proporção cortico medular mantida, sistema pielocalicial preservada, ausência de mineralização em recessos renais. Ureter não caracterizado.

Baço: em topografia habitual, dimensões mantidas (0,90cm) parênquima homogêneo normoecóico, vasos preservados.

Fígado: lobos hepáticos com volume preservado, parênquima homogêneo normoecóico, bordos arredondados regulares. Diafragma mantido. Grandes vasos preservados. Vesícula biliar: em topografia habitual com distensão pequena conteúdo anecoico sem sedimentos, paredes normoespessas. Ductos intra-hepáticos não caracterizados. Ducto biliar comum não caracterizado.

Sistema gastrointestinal:

Estômago: em topografia habitual minimamente distendido, conteúdo gasoso na região de corpo e conteúdo amorfo pouco produtor de sombra acústica acumulado na região fúndica à esquerda, motilidade presente, estratificação e espessura das paredes mantidas. Pâncreas: não caracterizado.

Alças Intestinais: segmentos intestinais com parâmetros ultrassonográficos preservado, sem conteúdo luminal, sem sinais de obstrução.

Próstata: parâmetros preservados (2,48cm x 2,13cm x 2,58cm)

Testículos: parâmetros preservados


Dra. PAULA NOGUEIRA CUNHA
MV CLINICA GERAL - APERFEIÇOAMENTO ULTRA-SONOGRAFIA
CRMV 13618-SP
CPF 122.038.818-10

IMPRESSÃO ULTRASSONOGRÁFICA:

Imagem ainda sugere acúmulo de um conteúdo amorfo pouco produtor de sombra acústica com aspecto mucoide denso aglomerado em região fúndica. Paciente em jejum de mais de 12hs.

Imagem de 17/01



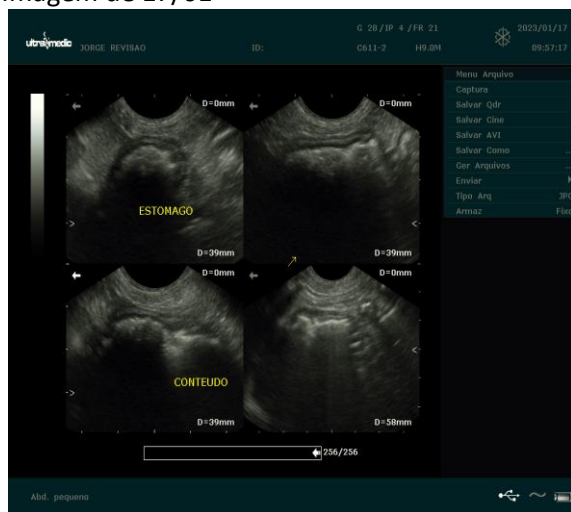

Imagem de 16/01




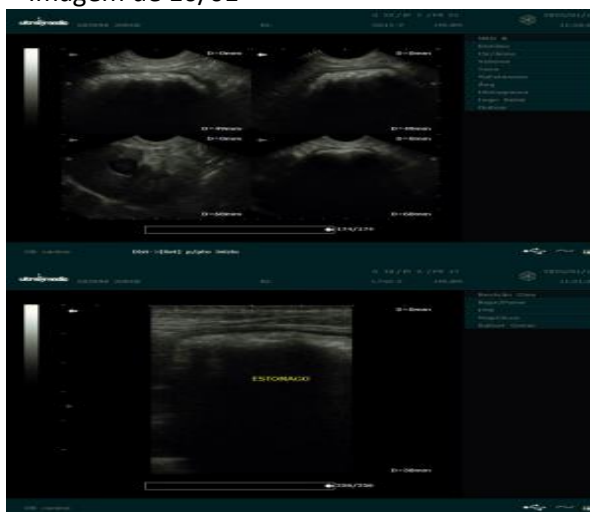

Dra. PAULA NOGUEIRA CUNHA
MV CLINICA GERAL - APERFEIÇOAMENTO ULTRASSONOGRAFIA
CRMV 13618-SP
CPF 122.038.818-10