



# HOSPITAL VETERINÁRIO DA ANCLIVEPA-SP

DATA: 12/04/2023

PACIENTE: BUD / ALINE (511434)

## RELATÓRIO ULTRASONOGRÁFICO

**Bexiga:** moderada distensão, conteúdo anecoico sem debris sem sedimentos, paredes finas e regulares, estratificação mantida, trígono mantido. Uretra caudal preservada sem dilatação sem sinais de obstrução.

**Rins e Ureteres:** RE 5,29cm / RD 5,46cm. Contornos definidos, parênquima homogêneo normoecóico, distinção e proporção cortico medular preservada. Sistema pielocalicial preservado. Presença de tecido adiposo em seio renal bilateral. Ureteres não caracterizados.

**Baço:** em topografia habitual com margens regulares, parênquima homogêneo normoecóico, superfície lisa e regular, com dimensões aumentadas (1,40cm). Vasos preservados.

**Fígado:** parênquima heterogêneo difusamente micro nodular, dimensões aumentadas, margens finas e regulares. Diafragma mantido. Veia cava caudal preservada. **Vesícula biliar:** distendida por conteúdo anecoico com paredes hiperecóticas e levemente espessadas com discreto acúmulo de conteúdo ecogênico em suspensão. Ducto cístico não caracterizado.

**Estômago:** contraído sem conteúdo, paredes normoespessas, estratificação e motilidade mantida. **Pâncreas:** não caracterizado. **Alças Intestinais:** segmentos intestinais sem conteúdo luminal, paredes normoespessas com corrugamento em alguns pontos, hipomotilidade. Leve perda da estratificação em pontos focais de jejuno.

**Adrenais:** não caracterizadas.

### Observações:

Presença de líquido livre de alta celularidade densidade em região mesogástrica esquerda.  
Reatividade do mesentério de forma geral.

  
Dra. PAULA NOGUEIRA CUNHA  
MV CLÍNICA GERAL - APERFEIÇOAMENTO ULTRA-SONOGRAFIA  
CRMV 13618-SP  
CPF 122.038.818-10

## IMPRESSÃO DIAGNÓSTICA:

Hepatopatia infiltrativa difusa – neoplasia??

Colecistite severa

Esplenomegalia

Líquido livre de alta densidade / alta celularidade em região mesogástrica esquerda.

Esteatite / Peritonite generalizada.

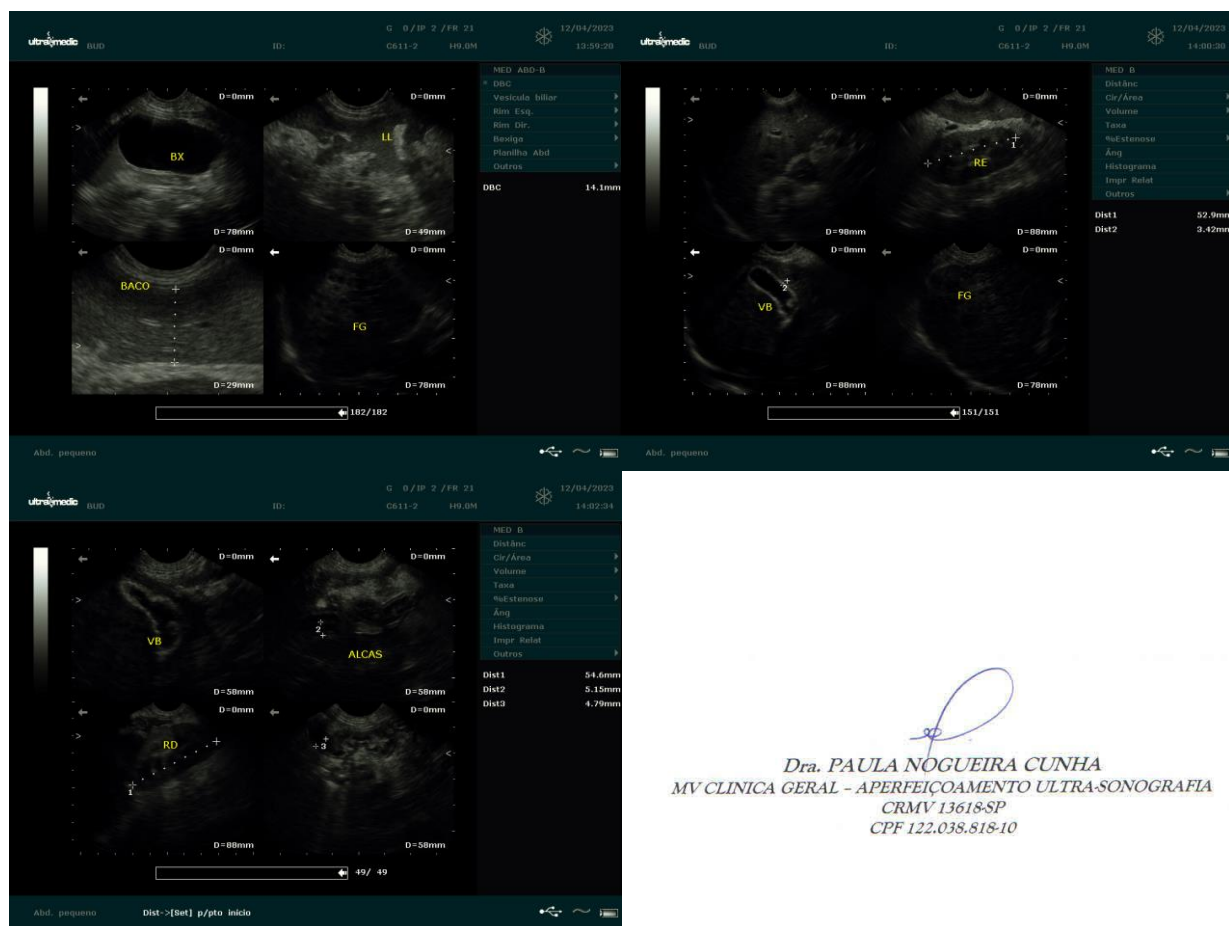

*Dra. PAULA NOGUEIRA CUNHA*  
MV CLINICA GERAL - APERFEIÇOAMENTO ULTRA-SONOGRAFIA  
CRMV 13618-SP  
CPF 122.038.818-10