



# HOSPITAL VETERINÁRIO DA ANCLIVEPA-SP

DATA: 01/03/2023

PACIENTE: FRAJOLA / BENEDITO (506230)

## RELATÓRIO ULTRASSONOGRÁFICO

**Bexiga:** grande distensão por conteúdo anecoico sem debris sem sedimentos, paredes normoespessas, estratificação mantida, trígono preservado.

**Rins e Ureteres:** rins com dimensões mantidas, contornos definidos, parênquima homogêneo normoecóico, distinção e proporção cortico medular mantida, sistema pielocalicial mantido. Ausência de mineralizações ou litíases. Ureteres não caracterizados.

**Baço:** em topografia habitual, contornos definidos, dimensões com discreto aumento do tamanho, parênquima homogêneo hipoeecóico, vasos preservados.

**Fígado:** Em topografia habitual, lobos hepáticos com parênquima homogêneo normoecóico, bordos arredondados margens regulares. Vasos preservados. Ductos intra-hepáticos não caracterizados. **Vesícula biliar** com repleção adequada preenchida por conteúdo anecoico sem sedimentos. Paredes normoespessas e regulares. Ducto biliar não caracterizado.

**Estômago:** em topografia habitual, contraído sem conteúdo, paredes normoespessas e regulares, com estratificação e motilidade mantida. Píloro não caracterizado.

**Pâncreas:** não caracterizado.

**Alças Intestinais:** os segmentos intestinais com parâmetros ultrassonográficos dentro da normalidade.

### Observações:

Ausência de líquido livre

Linfonodos reativos.

### IMPRESSÃO SONOGRÁFICA:

Esplenomegalia discreta

Linfonodos mesentéricos reativos



  
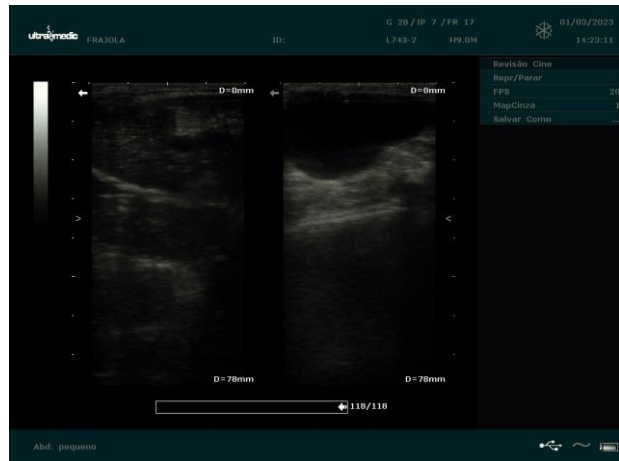

Dra. PAULA NOGUEIRA CUNHA  
MV CLÍNICA GERAL - APERFEIÇOAMENTO ULTRA-SONOGRAFIA  
CRMV 13618-SP  
CPF 122.038.518-10