



HOSPITAL VETERINÁRIO DA ANCLIVEPA-SP

DATA: 12/04/2023

PACIENTE: SARA / DEIVID (528544)

RELATÓRIO ULTRASSONOGRÁFICO

Bexiga: em topografia habitual, distensão moderada, conteúdo anecoico sem debris sem sedimentos, paredes normoespessas, regulares, uretra caudal mantida.

Rins e Ureteres: dimensões mantidas. RE (4,63cm) / RD (3,48cm) ambos com parênquima homogêneo hiperecoico, distinção e proporção cortico medular preservada. sistema pielocalicial mantido Ureter preservado.

Baço: em topografia habitual com parênquima homogêneo normoecóico, dimensões mantidas (0,72cm) vasos preservados.

Fígado: lobos hepáticos com volume mantido, parênquima homogêneo hiperecoico, bordos afilados, regulares. Diafragma mantido. Grandes vasos não caracterizados. **Vesícula biliar:** em topografia habitual distendida por conteúdo anecóico sem sedimentos, paredes normoespessas. Ductos intra-hepáticos não caracterizados. Ducto biliar comum não caracterizado.

Estômago: caracterizado com pequena distensão por conteúdo anecoico – líquido, paredes levemente espessadas(0,50cm), hipomotilidade, estratificação preservada. **Pâncreas:** não caracterizado.

Alças Intestinais: segmentos intestinais passíveis de varredura com parâmetros ultrassonográficos mantidos.

Observações:

Ausência de líquido livre

Dra. PAULA NOGUEIRA CUNHA
MV CLÍNICA GERAL - APERFEIÇOAMENTO ULTRA-SONOGRAFIA
CRMV 13618-SP
CPF 122.038.818-10

IMPRESSÃO DIAGNÓSTICA:

Hepatopatia crônica / Infiltrativa adiposa difusa

Rins com aspecto infiltrativo adiposa

Gastrite leve




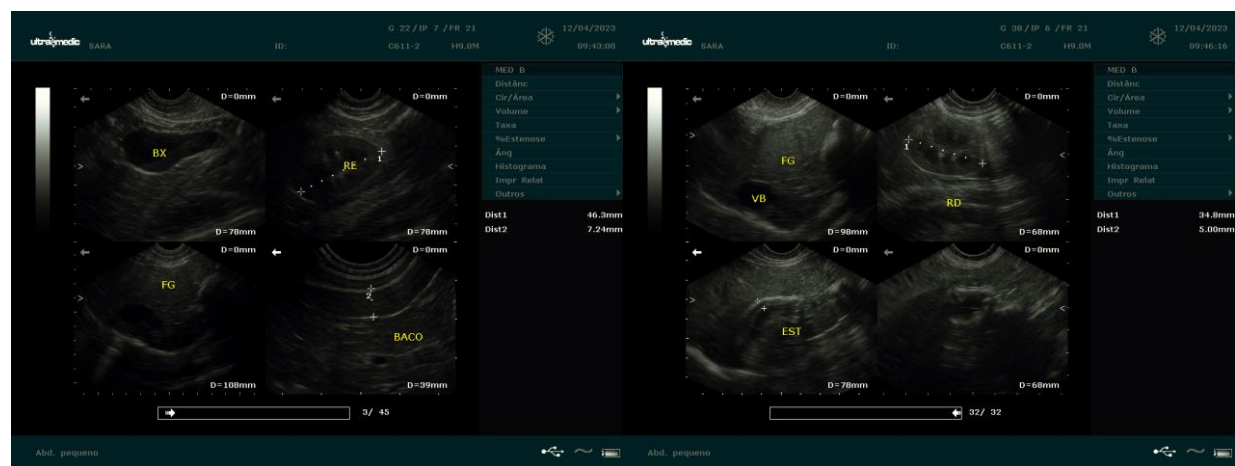

Dra. PAULA NOGUEIRA CUNHA
MV CLINICA GERAL - APERFEIÇOAMENTO ULTRA-SONOGRAFIA
CRMV 13618-SP
CPF 122.038.818-10