

Nome do animal: Cristal
Espécie: Canina
Sexo: Fêmea
Proprietário: Eliane
Requisitante: M. V. Luiz Alberto
Data: 08 de Abril de 2023

Nº da ficha: 028 Clínica Animais
Raça: Shih Tzu
Idade: adulta
Crmv: 4885 DF
Hora: 10h55min

EXAME ULTRASSONOGRÁFICO ABDOMINAL

FÍGADO: Contornos definidos, margens regulares, dimensões preservadas, ecotextura homogênea e ecogenicidade mantida. Arquitetura vascular com calibre e trajeto preservados.

VESÍCULA BILIAR: Repleta com conteúdo anecogênico homogêneo, paredes finas. Não há evidências sonográficas de alterações em vias biliares extra ou intrahepáticas.

ESTÔMAGO: Em topografia habitual, preenchido por conteúdo gasoso. Regiões passíveis de avaliação apresentam paredes normoespessadas (0,35cm), com estratificação parietal preservada e movimentos peristálticos uniformes e evolutivos.

ALÇAS INTESTINAIS: Distribuídos homoganeamente na cavidade abdominal. Alças de intestino delgado preenchidas por conteúdo gasoso e mucoso. Segmentos intestinais normoespessadas (0,33cm), apresentando estratificação parietal preservada, peristaltismo evolutivo e uniforme. Alças de intestino grosso preenchidos por conteúdo gasoso e fecal com segmentos normoespessados e apresentando estratificação parietal preservada.

PÂNCREAS: Sem evidências ultrassonográficas de alteração em sua topografia.

BAÇO: Contornos definidos e regulares, dimensões preservadas e ecotextura homogênea.

RIM ESQUERDO: Em topografia habitual, dimensões preservadas (3,61cm), contornos regulares e definidos. Ecogenicidade da cortical, relação e proporção corticomedular preservadas, com vascularização ao exame doppler colorido.

RIM DIREITO: Em topografia habitual, dimensões preservadas (3,63cm), contornos regulares e definidos. Ecogenicidade da cortical, relação e proporção corticomedular preservadas, com vascularização ao exame doppler colorido.

ADRENAIS: Não caracterizadas, não sendo visualizados sinais ultrassonográficos sugestivos de alteração em sua topografia.

BEXIGA: Em topografia habitual, moderada repleção, paredes normoespessas, mensurando (0,17cm), mucosa regular e conteúdo anecogênico.

ÚTERO: Corpos e cornos uterinos de dimensões aumentadas para o referido ciclo estral, mensurando (1,08cm em corpo, 1,21cm para o corno esquerdo e 1,70cm o direito). Paredes espessas, com presença de conteúdo mucopurulento intraluminal.

OVÁRIOS: Não caracterizados, não sendo visualizados sinais ultrassonográficos sugestivos de alteração em sua topografia.

IMPRESSÃO DIAGNÓSTICA: Alterações sugestivas de Piometra aberta.

Sugere-se acompanhamento ultrassonográfico conforme necessidade clínica. A análise isolada deste exame não tem valor diagnóstico se não for avaliada em conjunto com os dados clínicos, epidemiológicos e outros exames complementares.



Rogério Solon Pires
Médico Veterinário
CRMV-DF 2937

DOCUMENTAÇÃO FOTOGRÁFICA

Cristal Fêmea Shih Tzu adulto



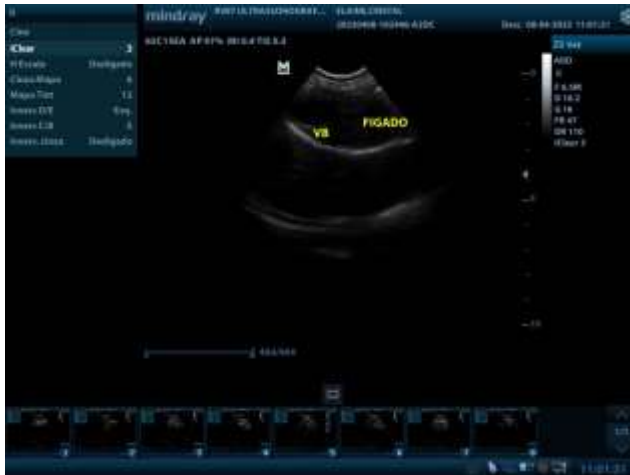

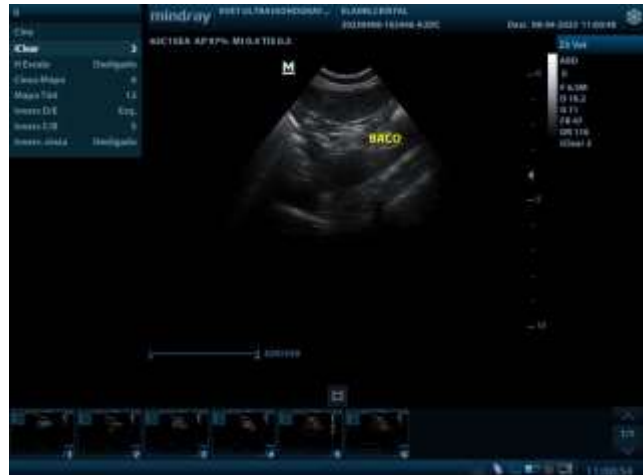

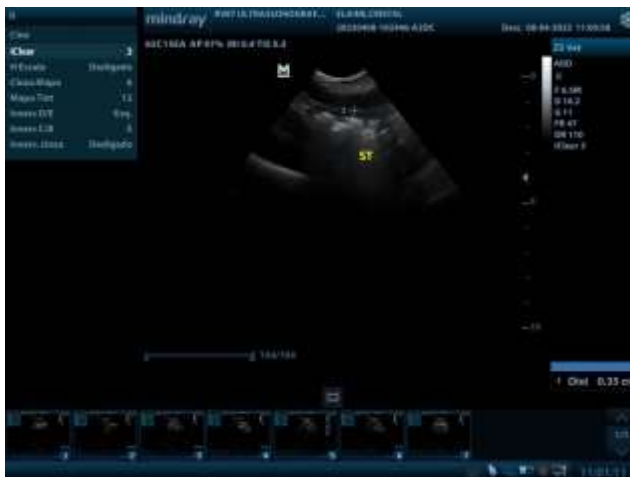

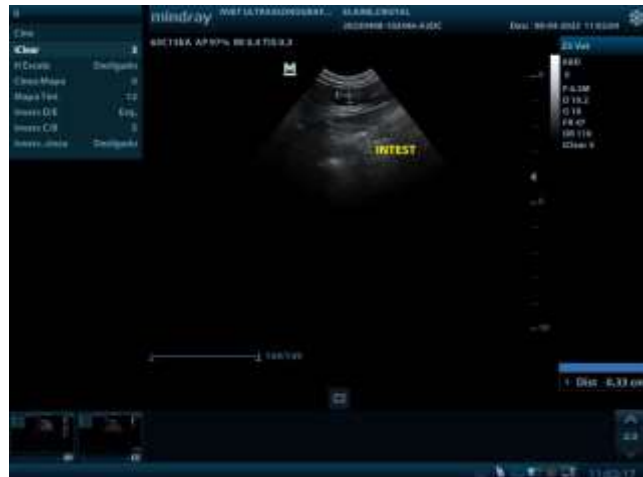

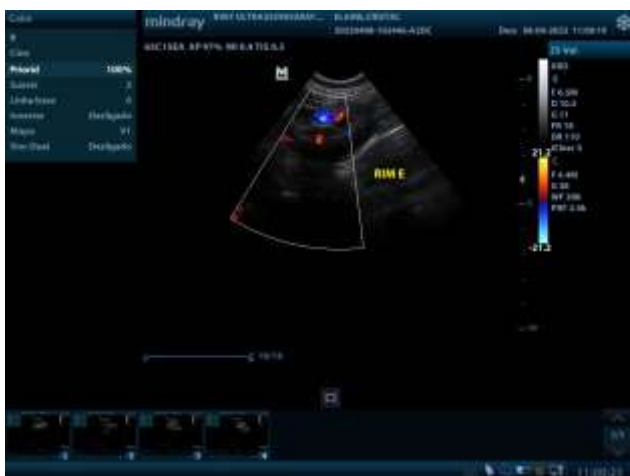

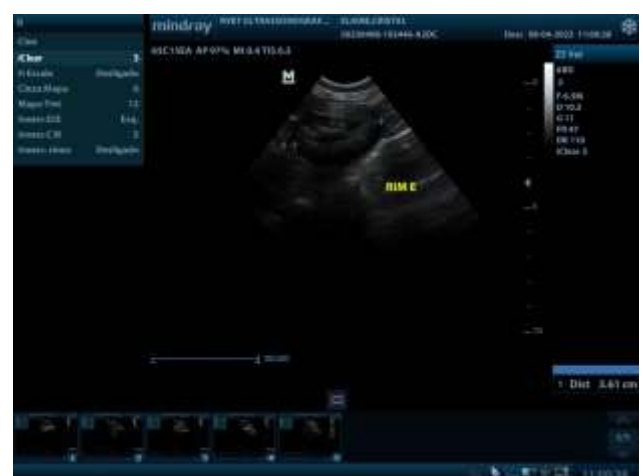

DOCUMENTAÇÃO FOTOGRÁFICA
Cristal Fêmea Shih Tzu adulto

