



HOSPITAL VETERINÁRIO DA ANCLIVEPA-SP

DATA: 20/04/2023

PACIENTE: MARLO / ELISETTE (521906)

RELATÓRIO ULTRASONOGRÁFICO

Bexiga: em topografia habitual, distensão pequena, conteúdo anecoico sem debris sem sedimentos, paredes regulares normoespessas, uretra caudal mantida sem dilatação.

Rins e Ureteres: dimensões preservadas (RE 3,77cm / RD 3,90cm), contornos definidos, parênquima homogêneo normoecóico, distinção e proporção cortico medular preservada, sistema pielocalicial mantido. Ausência de mineralizações.

Baço: em topografia habitual, dimensões mantidas, parênquima homogêneo normoecóico, vasos preservados.

Fígado: Topografia habitual, lobos hepáticos com parênquima homogêneo normoecóico. Diafragma preservado. Vasos preservados. Ductos intra-hepáticos não caracterizados. **Vesícula biliar:** repleção adequada com conteúdo anecoico sem sedimentos, paredes normoespessas (0,14cm) normoecoica. Ducto biliar não caracterizado.

Estômago: contraído sem conteúdo, paredes preservadas (0,38cm) com espessura e estratificação mantida. **Pâncreas:** não caracterizado. **Alças Intestinais:** duodeno com mucosas normoespessas regulares (0,44cm) sem conteúdo luminal, estratificação e motilidade mantida. Jejuno, Íleo e colón com parâmetros preservados.

Próstata: parênquima homogêneo normoecóico mensurada me torno de 2,10cm x 1,60cm

Testículos: parâmetros preservados.

Adrenais: não caracterizadas


Dra. PAULA NOGUEIRA CUNHA
MV CLINICA GERAL - APERFEIÇOAMENTO ULTRA-SONOGRAFIA
CRMV 13618-SP
CPF 122.038.818-10

IMPRESSÃO DIAGNÓSTICA:

Varredura abdominal com parâmetros ultrassonográficos preservados.



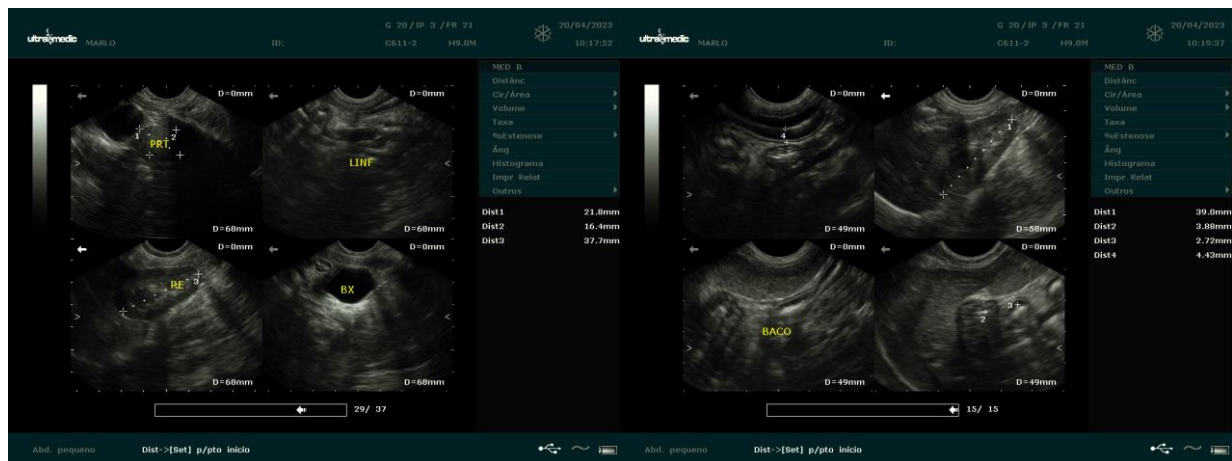

Dra. PAULA NOGUEIRA CUNHA
 MV CLÍNICA GERAL - APERFEIÇOAMENTO ULTRA-SONOGRAFIA
 CRMV 13618-SP
 CPF 122.038.818-10