



# HOSPITAL VETERINÁRIO DA ANCLIVEPA-SP

DATA: 02/12/2022

PACIENTE: MEL/ GÉSSICA (474343)

## **RELATÓRIO ULTRASONOGRÁFICO**

**Bexiga:** em topografia habitual, com leve distensão, conteúdo anecoico sem debris sem sedimentos, paredes normoespessas, regulares, uretra caudal mantida.

**Rins e Uteres:** RE (5,94cm) / RD (4,89cm). Ambos com parênquima grosseiro hiperecoico, contornos pouco definidos, perda da distinção e da proporção cortico medular – espessamento da cortical, sistema pielocalicial mantido. Presença de mineralizações me recesso renal de rim direito. Ureter preservado.

**Baço:** em topografia habitual com parênquima grosseiro tendendo a hiperecoico, presença de múltiplas áreas hipoecóicas intrínsecas (0,76cm) dispersas pelo parênquima, dimensões aumentadas (2,10cm), vasos preservados.

**Fígado:** lobos hepáticos com volume leve aumento do volume, parênquima homogêneo tendendo a hiperecoico sem atenuação de feixes, bordos afilados, regulares. Diafragma mantido. Grandes vasos não caracterizados. Vesícula biliar: em topografia habitual distendida por conteúdo anecóico com acúmulo de sedimentos ecogênicos, paredes normoespessas. Ductos intra-hepáticos não caracterizados. Ducto biliar comum não caracterizado.

### **Sistema gastrointestinal:**

Estômago: caracterizado com pequena distensão por conteúdo gasoso, motilidade e estratificação preservadas, paredes normoespessas. Pâncreas: não caracterizado.

Alças Intestinais: segmentos intestinais com parâmetros ultrassonográficos preservados.

### **Observações:**

*Ausência de líquido livre*

## IMPRESSÃO SONOGRÁFICA:

Hepatopatia crônica / senilidade

Esplenomegalia – presença de áreas hipoeóicas intrínsecas – sugerido acompanhamento ultrassonográfico

Nefropatia bilateral – senilidade / DRC??



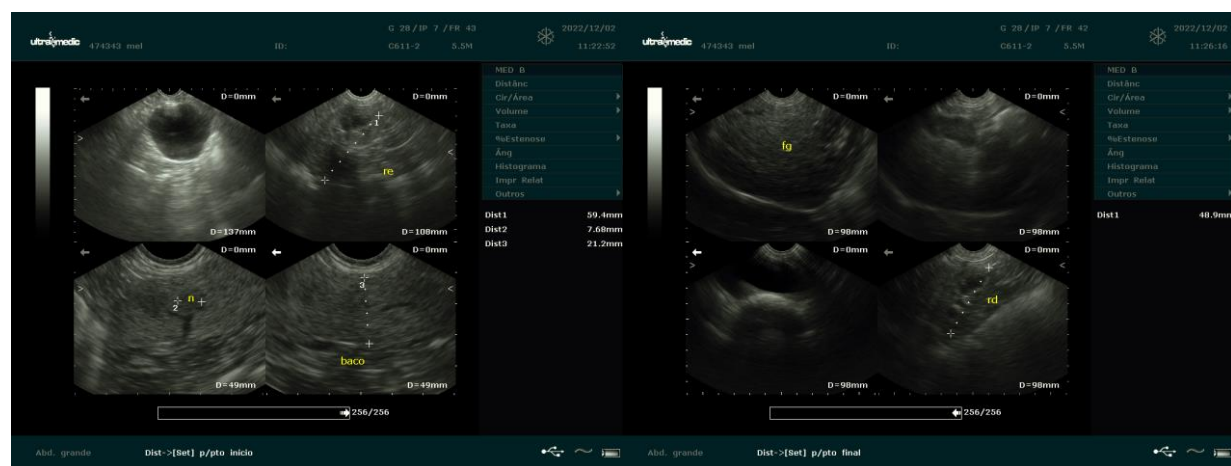

*Dra. PAULA NOGUEIRA CUNHA*  
 MV CLINICA GERAL - APERFEIÇOAMENTO ULTRA-SONOGRAFIA  
 CRMV 13618-SP  
 CPF 122.038.818-10