



HOSPITAL VETERINÁRIO DA ANCLIVEPA-SP

DATA: 19/04/2023

PACIENTE: TOBY / HELENICE (516605)

RELATÓRIO ULTRASONOGRÁFICO

Bexiga: moderada distensão, conteúdo anecoico com sedimentos ecogênicos densos acumulados em parede dorsal, paredes normoespessas. Uretra caudal preservada sem dilatação sem sinais de obstrução.

Rins e Ureteres: RD 3,94cm / RE 3,86cm, contornos definidos regulares, parênquima homogêneo normoecóico, distinção e proporção cortico medular mantida, sistema pielocalicial preservado. Ureteres não caracterizados.

Baço: em topografia habitual com margens regulares, parênquima homogêneo normoecóico, superfície lisa e regular, com dimensões mantidas(1,23cm). Vasos preservados.

Fígado: parênquima homogêneo normoecóico, dimensões preservadas. Diafragma mantido. Grandes vasos preservados. **Vesícula biliar:** distendida por conteúdo anecoico com sedimentos ecogênicos densos, paredes normoespessas normoecoica. Ducto cístico não caracterizado.

Estômago: leve distensão por conteúdo gasoso, paredes normoespessas, estratificação e motilidade mantida. **Pâncreas:** não caracterizado. **Alças Intestinais:** segmentos intestinais sem conteúdo luminal, paredes normoespessas com estratificação e motilidade mantida.

Adrenais: não caracterizadas.

Observações:

Ausência de líquido livre.

Linfonodos não caracterizados.


Dra. PAULA NOGUEIRA CUNHA
MV CLINICA GERAL - APERFEIÇOAMENTO ULTRA-SONOGRAFIA
CRMV 13618-SP
CPF 122.038.818-10

IMPRESSÃO DIAGNÓSTICA:

Cistite

Lama biliar

hepatopatia infiltrativa adiposa leve




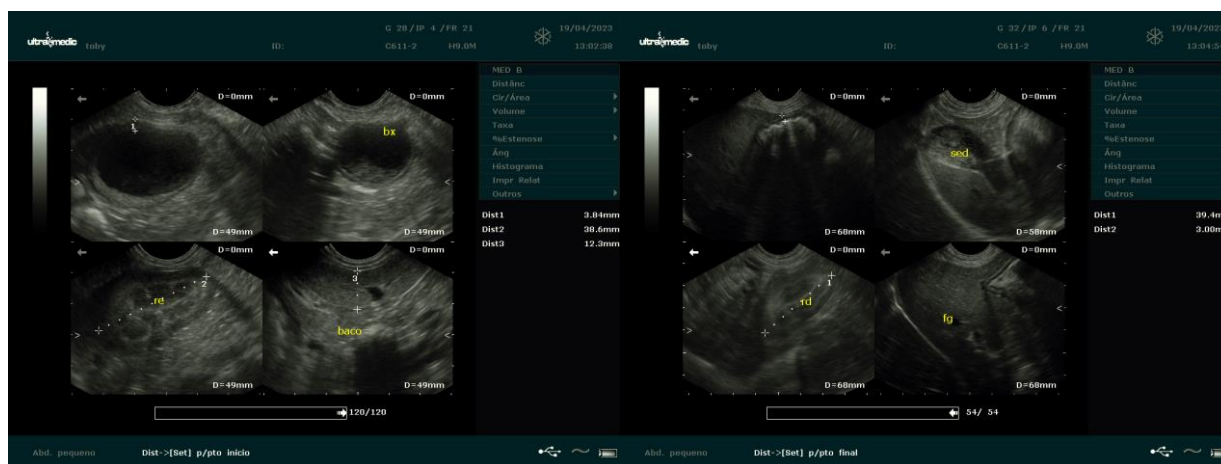

Dra. PAULA NOGUEIRA CUNHA
MV CLÍNICA GERAL - APERFEIÇOAMENTO ULTRA-SONOGRAFIA
CRMV 13618-SP
CPF 122.038.818-10