



HOSPITAL VETERINÁRIO DA ANCLIVEPA-SP

DATA: 13/03/2023

PACIENTE: PITY / HERIVELTO (521067)

RELATÓRIO ULTRASONOGRÁFICO

Bexiga: pequena distensão, conteúdo anecoico sem debris sem sedimentos, paredes normoespessas, estratificação mantida, trígono preservado.

Rins e Ureteres: RE 5,38cm / RD 5,35cm. Rim esquerdo com parâmetros preservados. Rim direito com contornos pouco definidos, parênquima grosseiro normoecóico, perda da distinção e da proporção cortico medular, sistema pielocalicial mantido. Ausência de mineralizações ou litíases. Ureteres não caracterizados.

Baço: em topografia habitual com leve aumento das dimensões (1,90cm), parênquima homogêneo normoecóico, presença de área focal nodular heterogênea mensurada em torno de 1,60cm x 1,20cm, localizada na face visceral, vasos preservados.

Fígado: em topografia habitual, lobos hepáticos com volume preservado, parênquima homogêneo normoecóico, margens afiladas, regulares. Presença de lesão nodular hipoecóica focal em face visceral de lobo hepático esquerdo, mensurada em torno de 0,86cm x 0,86cm. Vasos preservados. Ductos intra-hepáticos não caracterizados. **Vesícula biliar** com repleção adequada preenchida por conteúdo anecoico sem sedimentos paredes normoespessas regulares. Ducto biliar não caracterizado.

Estômago: em topografia habitual contraído sem conteúdo, paredes normoespessas, estratificação e motilidade mantida. **Pâncreas:** não caracterizado. **Alças Intestinais:** segmentos intestinais passíveis de avaliação com paredes preservadas, estratificação mantida, sem conteúdo luminal, motilidade mantida.

Observações:

Ausência de líquido livre.

Linfonodos não caracterizados.


Dra. PAULA NOGUEIRA CUNHA
MV CLÍNICA GERAL - APERFEIÇOAMENTO ULTRA-SONOGRAFIA
CRMV 13618-SP
CPF 122.038.818-10

IMPRESSÃO SONOGRÁFICA:

Neoformação focal em parênquima esplênico em face visceral mensurada em torno de 1,60cm x 1,20cm.
Nódulo focal hipoeecóico em lobo hepático esquerdo mensurado em torno de 0,86cm.
Nefropatia unilateral direita

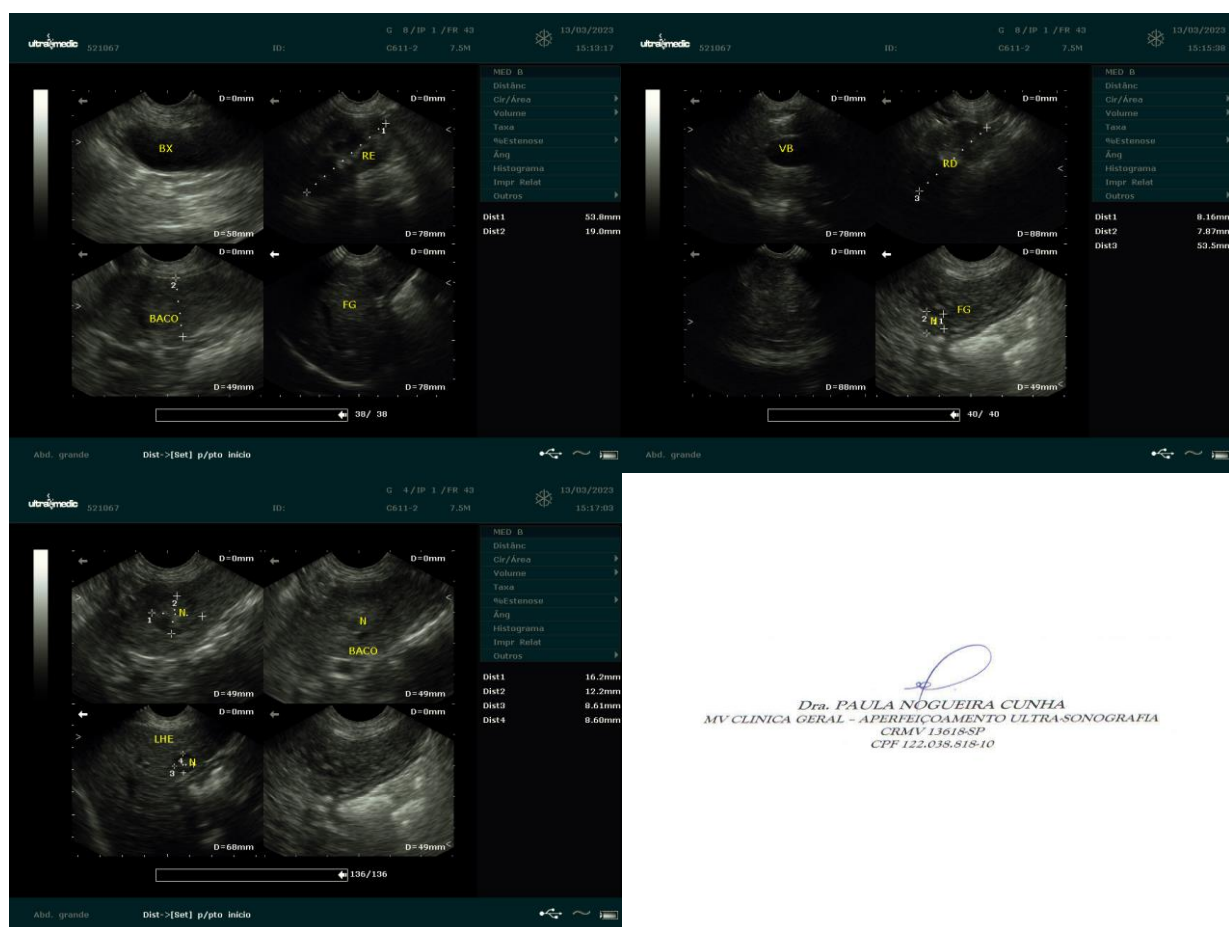

Dra. PAULA NOGUEIRA CUNHA
MV CLINICA GERAL - APERFEIÇOAMENTO ULTRA-SONOGRAFIA
CRMV 13618-SP
CPF 122.038.818-10