



HOSPITAL VETERINÁRIO DA ANCLIVEPA-SP

DATA: 24/03/2023

PACIENTE: CHITA/ JOSÉ (517056)

RELATÓRIO ULTRASONOGRÁFICO

Bexiga: moderada distensão, conteúdo anecoico sem debris sem sedimentos. Paredes normoespessas regulares, trígono mantido. Uretra caudal não caracterizada.

Rins e Ureteres: RD 4,26cm / RE 3,90cm. Tanto rim direito quanto esquerdo apresentam contornos definidos, parênquima homogêneo normoecóico, distinção e proporção cortico medular mantida, sistema pielocalicial preservado, ausência de mineralizações. Ureter não caracterizado.

Baço: em topografia habitual com dimensões acentuadamente aumentadas (2,36cm) parênquima homogêneo normoecóico, vasos preservados.

Fígado: lobos hepáticos com parênquima homogêneo normoecóico com leve aumento do volume, margens arredondadas regulares. Diafragma mantido, vasos preservados. **Vesícula biliar:** distendida por conteúdo anecoico com sedimento ecogênico denso aglomerado ao centro. Ducto comum preservado.

Estômago: distendido por moderada quantidade de conteúdo mucoide / gasoso, paredes preservadas, estratificação motilidade mantida. Pâncreas: não caracterizado

Alças Intestinais: segmentos intestinais passíveis de avaliação com parâmetros preservados.

Útero: cornos uterinos não caracterizados.

Ovários: parâmetros preservados

Observações: Ausência de líquido livre


Dra. PAULA NOGUEIRA CUNHA
MV CLINICA GERAL - APERFEIÇOAMENTO ULTRASONOGRAFIA
CRMV 13618-SP
CPF 122.038.818-10

IMPRESSÃO SONOGRÁFICA:

Esplenomegalia acentuada

Mucocele moderada

Hepatomegalia leve



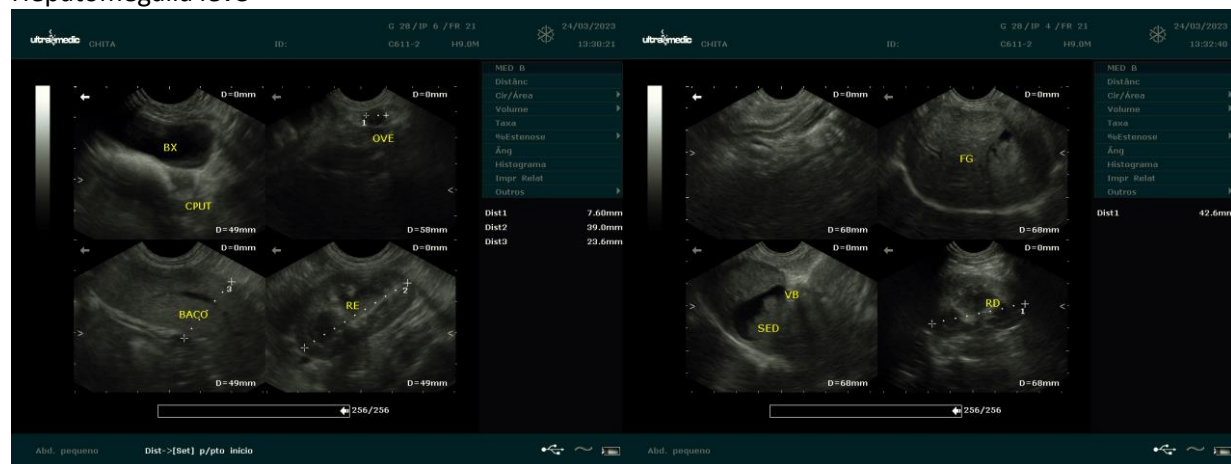

Dra. PAULA NOGUEIRA CUNHA
 MV CLINICA GERAL - APERFEIÇOAMENTO ULTRA-SONOGRAFIA
 CRMV 13618-SP
 CPF 122.038.818-10