



# HOSPITAL VETERINÁRIO DA ANCLIVEPA-SP

DATA: 09/02/2023

PACIENTE: BILI / JOSILENE (500270)

## RELATÓRIO ULTRASSONOGRÁFICO

**Bexiga:** leve distensão, conteúdo anecoico sem debris, sem sedimentos, paredes normoespessas (0,29cm), uretra caudal preservada.

**Rins e Ureteres:** dimensões mantidas RD 3,46cm / RE 3,46cm, contornos definidos, parênquima grosseiro hiperecoico, perda da distinção e da proporção cortico medular, sistema pielocalicial pouco definido. Ausência de mineralizações ou litíases. Ureteres não caracterizados.

**Baço:** em topografia habitual, contornos definidos, leve aumento das dimensões, parênquima homogêneo e normoecóico, vasos preservados.

**Fígado:** em topografia habitual, lobos hepáticos com parênquima homogêneo hiperecoico, bordos afilados, regulares. Vasos preservados. Ductos intra-hepáticos caracterizados. Vesícula biliar com distensão moderada, conteúdo anecoico sem sedimentos, paredes normoespessas e regulares. Ducto biliar não caracterizado.

**Estômago:** em topografia habitual, contraído sem conteúdo, paredes normoespessas (0,34cm) regulares, estratificação e motilidade mantida. Píloro não caracterizado.

**Pâncreas:** não caracterizado

**Alças Intestinais:** segmentos intestinais passíveis de avaliação com parâmetros ultrassonográficos preservados.

**Próstata:** não caracterizada localizada me região pélvica

**Testículos:** parâmetros preservados.

### Observações:

Ausência de líquido livre

Linfonodos não caracterizados.

  
Dra. PAULA NOGUEIRA CUNHA  
MV CLÍNICA GERAL - APERFEIÇOAMENTO ULTRA-SONOGRAFIA  
CRMV 13618/SP  
CPF 122.038.818-10

## IMPRESSAO ULTRASSONOGRÁFICA:

Nefropatia bilateral – DRC??

Leve esplenomegalia



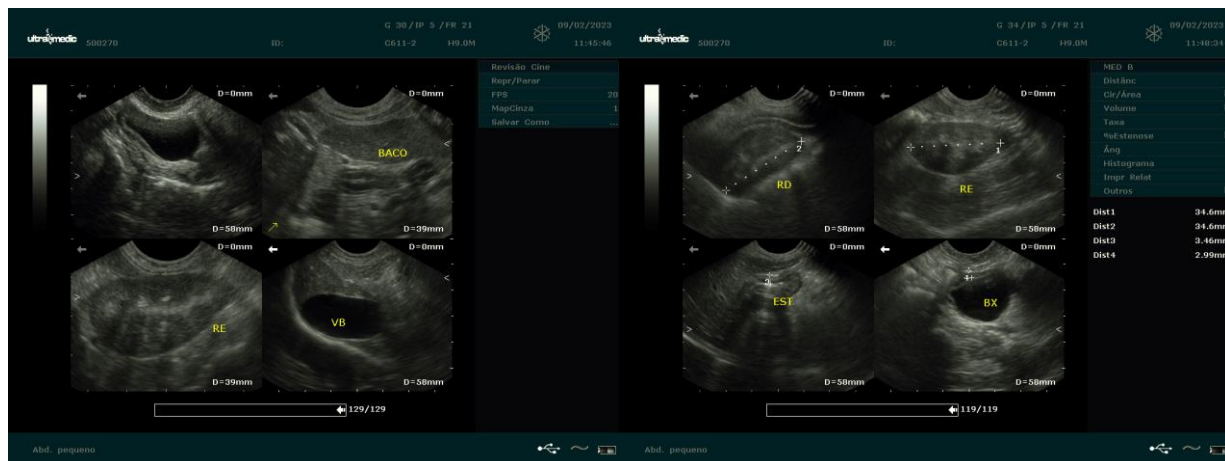

*Dra. PAULA NOGUEIRA CUNHA*  
MV CLINICA GERAL - APERFEIÇOAMENTO ULTRA-SONOGRAFIA  
CRMV 13618-SP  
CPF 122.038.818-10