

DATA: 22/02/2023

PACIENTE: BRANCA / JUSSARA (514804)

RELATÓRIO ULTRASSONOGRÁFICO – GESTACIONAL

Exame ultrassonográfico controle.

- Cornos uterinos distendidos sem fetos.

Presença de retenção de lóquios e anexos fetais em corno uterino direito mensurado em torno de 1,90cm e retenção de lóquios em quantidade moderada em corno uterino esquerdo mensurado em torno de 2,36cm.

Pós parto recente – retenção de anexos em corno uterino direito e involução uterina habitual no corno uterino esquerdo

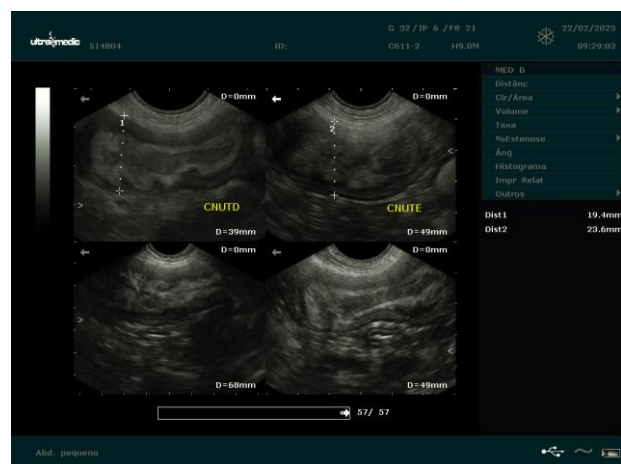


Dra. PAULA NOGUEIRA CUNHA
MV CLINICA GERAL - APERFEIÇOAMENTO ULTRA-SONOGRRAFIA
CRMV 13618-SP
CPF 122.038.818-10