



# HOSPITAL VETERINÁRIO DA ANCLIVEPA-SP

DATA: 07/03/2023

PACIENTE: NINA / LEONARDA (481207)

## RELATÓRIO ULTRASONOGRÁFICO

**Bexiga:** grande distensão, conteúdo anecoico sem debris, paredes normoespessas regulares, estratificação mantida, trígono mantido. Uretra caudal preservada sem dilatação, sem sinais de obstrução.

**Rins e Ureteres:** Rins com dimensões preservadas (RE 5,03cm / RD 5,73cm). Contornos definidos, parênquima homogêneo normoecóico, distinção e da proporção cortico medular mantida. Sistema pielocalicial preservado. Ausência de mineralizações. Ureteres não caracterizados.

**Baço:** dimensões aumentadas, deslocando-se para o abdômen medial com margens regulares, parênquima homogêneo normoecóico, superfície. Vasos preservados.

**Fígado:** parênquima homogêneo hiperecoico, aumento acentuado das dimensões, margens finas arredondadas. Diafragma mantido. Veia cava caudal preservada. Vesícula biliar: distendida por conteúdo anecoico com quantidade moderada quantidade de sedimentos ecogênicos densos. Ducto cístico não caracterizado.

**Estômago:** distendido por conteúdo gasoso, paredes normoespessas regulares com estratificação e motilidade mantida. **Pâncreas:** não caracterizado. Ausência de reatividade.

**Alças Intestinais:** segmentos intestinais preservados.

**Adrenais:** não caracterizadas

### Observações:

Ausência de líquido livre.

  
Dra. PAULA NOGUEIRA CUNHA  
MV CLINICA GERAL - APERFEIÇOAMENTO ULTRA-SONOGRAFIA  
CRMV 13618-SP  
CPF 122.038.818-10

## IMPRESSÃO SONOGRÁFICA:

Esplenomegalia moderada



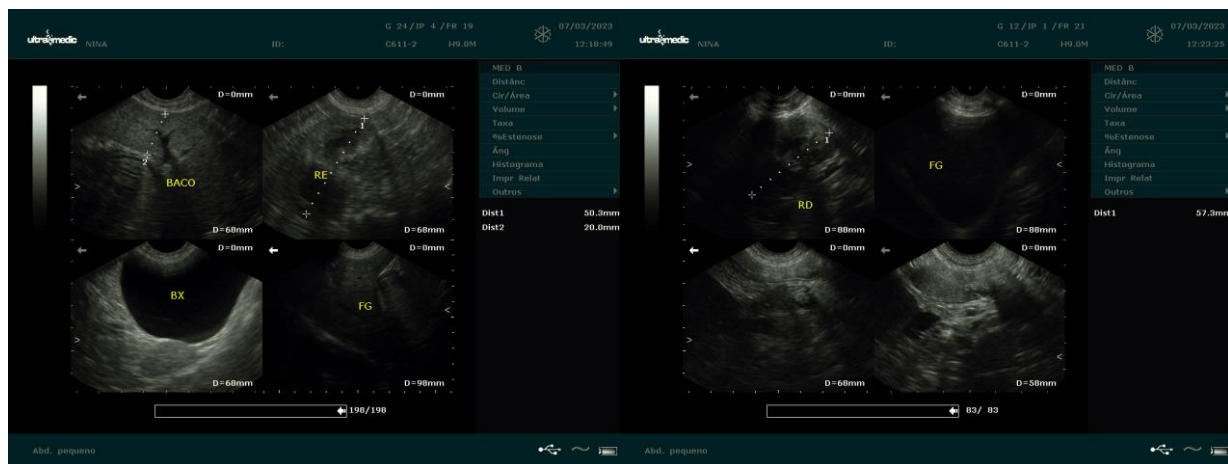

*Dra. PAULA NOGUEIRA CUNHA*  
 MV CLINICA GERAL - APERFEIÇOAMENTO ULTRA-SONOGRAFIA  
 CRMV 13618/SP  
 CPF 122.038.818-10