



HOSPITAL VETERINÁRIO DA ANCLIVEPA-SP

DATA: 03/04/2023

PACIENTE: SCHAYNE / LUIZ (515537)

RELATÓRIO ULTRASONOGRÁFICO

Bexiga: em topografia habitual, distensão moderada, conteúdo anecoico sem debris sem sedimentos, paredes regulares normoespessas, uretra caudal mantida sem dilatação.

Rins e Ureteres: dimensões preservadas (RE 3,79cm / RD 4,19cm), contornos definidos, parênquima homogêneo normoecóico, distinção e proporção cortico medular preservada, sistema pielocalicial mantido. Ausência de mineralizações.

Baço: em topografia habitual, com dimensões preservadas (0,97cm), parênquima homogêneo normoecóico, vasos preservados.

Fígado: Topografia habitual, lobos hepáticos com parênquima homogêneo normoecóico. Diafragma preservado. Vasos preservados. Ductos intra-hepáticos não caracterizados. Vesícula biliar: repleção adequada, preenchida por conteúdo hipoecóico, paredes normoespessas regulares. Ducto biliar não caracterizado.

Estômago: distendido por moderada quantidade de conteúdo alimentar / gasoso, paredes preservadas com espessura e estratificação mantida. **Pâncreas:** caracterizado com parâmetros preservados (0,39cm). **Alças Intestinais:** duodeno com paredes normoespessas (0,30cm) sem conteúdo luminal. Jejuno com jejuno, íleo e colón com parâmetros preservados.

Útero e ovários: não caracterizados.

Adrenais: parâmetros preservados - ADE 1,75cm x 0,51cm e ADD 1,36cm x 0,52cm


Dra. PAULA NOGUEIRA CUNHA
MV CLINICA GERAL - APERFEIÇOAMENTO ULTRA-SONOGRAFIA
CRMV 13618-SP
CPF 122.038.818-10

IMPRESSÃO SONOGRÁFICA:

Estase biliar – lama biliar



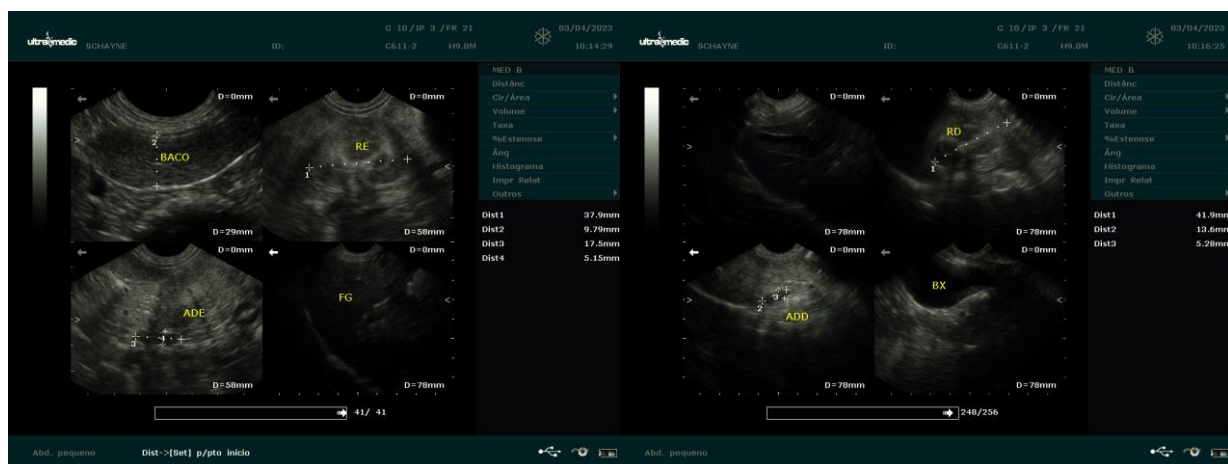

Dra. PAULA NOGUEIRA CUNHA
 MV CLINICA GERAL - APERFEIÇOAMENTO ULTRA-SONOGRAFIA
 CRMV 13618-SP
 CPF 122.038.818-10

Dra. PAULA NOGUEIRA CUNHA
 MV CLINICA GERAL - APERFEIÇOAMENTO ULTRA-SONOGRAFIA
 CRMV 13618-SP
 CPF 122.038.818-10