



# HOSPITAL VETERINÁRIO DA ANCLIVEPA-SP

DATA: 08/02/2023

PACIENTE: PRINCESA / MARIA (501446)

## RELATÓRIO ULTRASSONOGRÁFICO

**Bexiga:** Distensão mínima, presença de múltiplas estruturas hiperecóicas pouco produtoras de sombra acústica em que ocupam todo o lúmen vesical, sendo as mais evidentes mensuradas em torno de 1,30cm / 1,2cm / 1,10cm / 0,80cm, paredes espessadas, trígono mantido. Uretral caudal preservada.

**Rins e Ureteres:** Em topografia habitual, dimensões mantidas (RE: 2,67cm / RD: 3,40cm), contornos pouco definidos, parênquima grosseiro hipoeecóico, perda da distinção e da proporção cortico medular principalmente no direito. Sistema pielocalicial mantido. Ausência de mineralizações ou litíases. Ureteres não caracterizados.

**Baço:** Em topografia habitual com parênquima homogêneo normoeecóico, dimensões preservadas (0,76cm) contornos definidos, capsula preservada, vasos preservados.

**Fígado:** Topografia habitual, lobos hepáticos com parênquima homogêneo normoeecóico, volume preservado, margens afiladas e regulares. Vasos preservados. Ductos intra-hepáticos não caracterizados. Vesícula biliar: distendida por pouco conteúdo anecoico sem sedimentos, paredes normoespessas. Ducto biliar caracterizado preservado.

**Estômago:** Topografia habitual, dilatação leve por conteúdo padrão líquido, paredes normoespessas, com estratificação e motilidade preservadas. Píloro não caracterizado. Pâncreas: não caracterizado.

**Alças Intestinais:** Segmentos intestinais passíveis de avaliação com parâmetros ultrassonográficos preservados.

### Observações:

Ausência de líquido livre

Linfonodos não caracterizados

  
Dra. PAULA NOGUEIRA CUNHA  
MV CLINICA GERAL - APERFEIÇOAMENTO ULTRA-SONOGRAFIA  
CRMV 13618-SP  
CPF 122.038.818-10

## IMPRESSAO ULTRASSONOGRÁFICA:

Cistite severa associada a múltiplas estruturas hiperecóicas sugestivas de litíases as quais ocupam todo o lúmen vesical (mensuradas aproximadamente 0,80cm a 1,5cm)  
Nefropatia bilateral

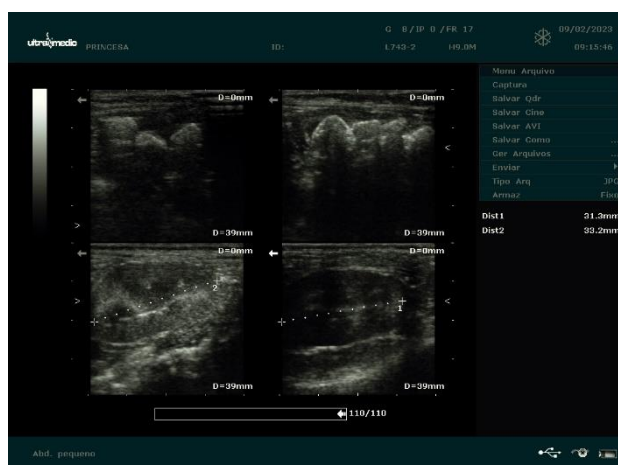

*Dra. PAULA NOGUEIRA CUNHA*  
MV CLINICA GERAL - APERFEIÇOAMENTO ULTRA-SONOGRAFIA  
CRMV 13618-SP  
CPF 122.038.818-10