



HOSPITAL VETERINÁRIO DA ANCLIVEPA-SP

DATA: 08/03/2023

PACIENTE: BOLT / MARIA (517123)

RELATÓRIO ULTRASONOGRÁFICO

Bexiga: mínima distensão, conteúdo anecoico em pequena quantidade sem debris, paredes finas (0,44cm) regulares, uretra caudal preservada, sem sinais de obstrução.

Rins e Ureteres: RE 3,68cm / RD 3,59cm, contornos definidos, parênquima homogêneo hiperecoico, leve perda da distinção e da proporção cortico medular, ausência de mineralização em recesso renal. Ureter não caracterizado.

Baço: em topografia habitual com dimensões preservadas (0,98cm), parênquima homogêneo normoecóico, contornos regulares, vasos preservados.

Fígado: em topografia habitual, lobos hepáticos com aumento do volume, parênquima homogêneo hiperecoico com atenuação de feixes, margens afiladas, regulares. Vasos intra-hepáticos preservados. Ductos intra-hepáticos preservados. **Vesícula biliar** com leve distensão, preenchida por conteúdo anecoico com sedimentos ecogênicos densos acumulados na parede dorsal, ducto biliar não caracterizado.

Estômago: em topografia habitual, distendido por conteúdo gasoso, paredes com normoespessas (0,36cm), com estratificação e motilidade mantida. **Piloro** não caracterizado. **Pâncreas:** não caracterizado. **Alças Intestinais:** segmentos intestinais passíveis de avaliação sem conteúdo luminal, paredes normoespessas regulares, motilidade e estratificação preservadas.

Adrenais: não caracterizadas.

Próstata: não caracterizada.

Testículos: orquiectomia.

Observação:

Ausência de líquido livre

Linfonodos não caracterizados.


Dra. PAULA NOGUEIRA CUNHA
MV CLÍNICA GERAL - APERFEIÇOAMENTO ULTRASONOGRAFIA
CRMV 13618-SP
CPF 122.038.818-10

IMPRESSÃO SONOGRÁFICA:

Hepatopatia infiltrativa adiposa moderada

Lama biliar

Nefropatia bilateral




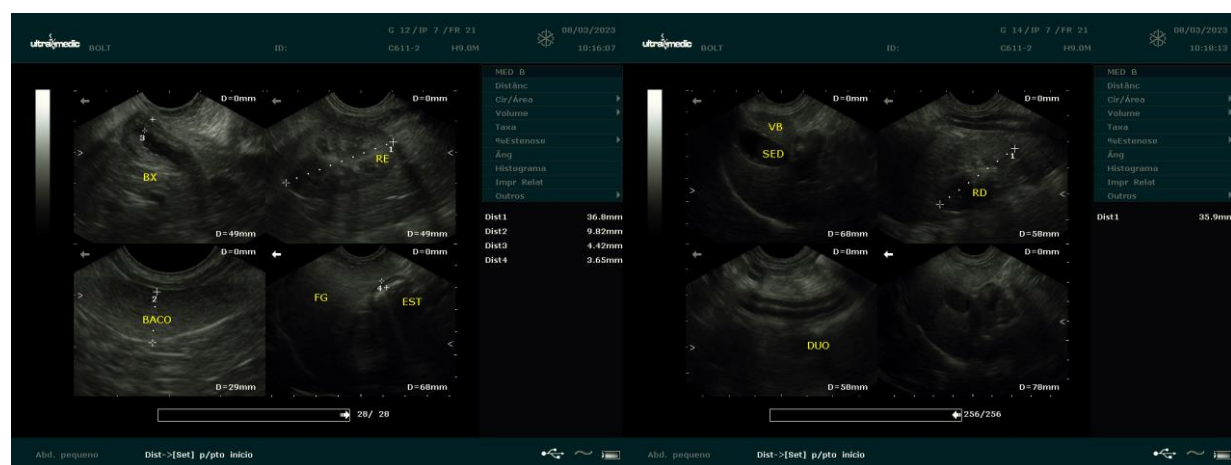

Dra. PAULA NOGUEIRA CUNHA
MV CLINICA GERAL - APERFEIÇOAMENTO ULTRA-SONOGRAFIA
CRMV 13618-SP
CPF 122.038.818-10