



# HOSPITAL VETERINÁRIO DA ANCLIVEPA-SP

DATA: 08/03/2023

PACIENTE: SNOOP/ MARILZA (519843)

## RELATÓRIO ULTRASONOGRÁFICO

**Bexiga:** em topografia habitual, com distensão moderada, conteúdo anecoico sem debris sem sedimentos, paredes normoespessas, regulares, uretra caudal mantida.

**Rins e Ureteres:** RE (5,06cm) / RD (5,23cm) ambos com parênquima homogêneo normoecóico, distinção e proporção cortico medular mantida. sistema pielocalicial mantido. Ureter preservado.

**Baço:** em topografia habitual, parênquima homogêneo normoecóico, dimensões discretamente aumentadas (1,8cm), vasos preservados.

**Fígado:** lobos hepáticos com volume mantido, parênquima homogêneo normoecóico, bordos afilados, regulares. Diafragma mantido. Grandes vasos não caracterizados. **Vesícula biliar:** em topografia habitual distendida por conteúdo anecóico sem sedimento, paredes normoespessas. Ductos intra-hepáticos não caracterizados. Ducto biliar comum não caracterizado.

**Estômago:** caracterizado com pequena distensão por conteúdo alimentar / gasoso, motilidade e estratificação preservadas, paredes normoespessas. **Pâncreas:** não caracterizado. **Alças Intestinais:** segmentos intestinais passíveis de varredura com paredes preservadas, lúmen com conteúdo gasoso com motilidade preservada.

### Observação:

Ausência de líquido livre

Linfonodos mesentéricos reativos.

  
Dra. PAULA NOGUEIRA CUNHA  
MV CLÍNICA GERAL - APERFEIÇOAMENTO ULTRA-SONOGRÁFIA  
CRMV 13618-SP  
CPF 122.038.818-10

## IMPRESSÃO SONOGRÁFICA:

Leve esplenomegalia

Linfonodos mesentéricos reativos.



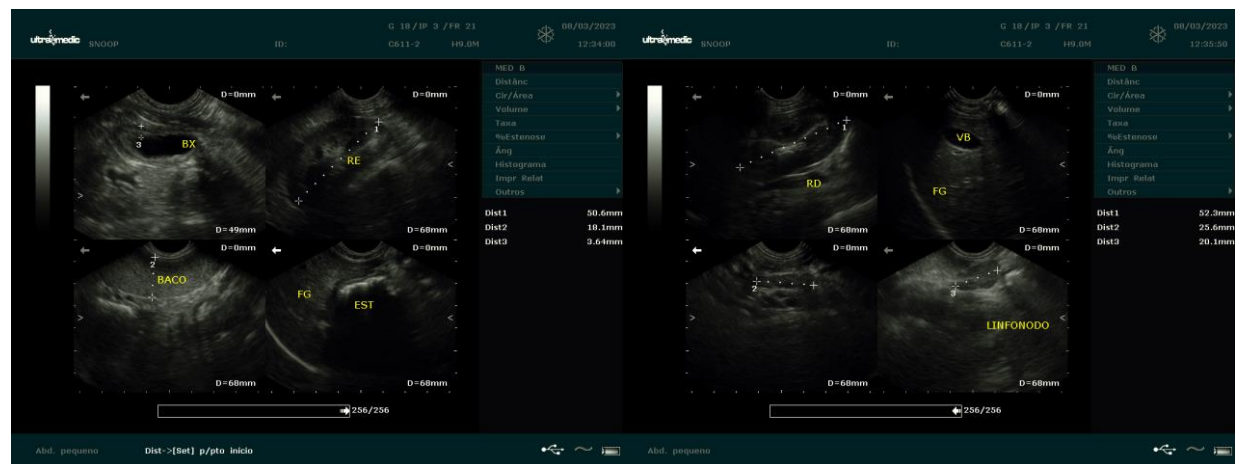

*Dra. PAULA NOGUEIRA CUNHA*  
 MV CLINICA GERAL - APERFEIÇOAMENTO ULTRA-SONOGRAFIA  
 CRMV 13618-SP  
 CPF 122.036.818-10