



# HOSPITAL VETERINÁRIO DA ANCLIVEPA-SP

DATA: 27/03/2023

**PACIENTE: IVY/ MIRIAM (519780)**

## RELATÓRIO ULTRASSONOGRÁFICO

**Bexiga:** em topografia habitual, com moderada distensão, conteúdo anecoico, paredes normoespessas (0,27cm) regulares. Uretra caudal preservada.

**Rins e Ureteres:** dimensões preservadas, parênquima homogêneo normoecóico, contornos definidos, distinção e proporção cortico medular, sistema pielocalicial preservado, ausência de mineralizações. Ureter não caracterizado.

**Baço:** em topografia habitual, espessura mantida (0,67cm), parênquima homogêneo normoecóico, vasos preservados.

**Fígado:** lobos hepáticos com volume mantido, parênquima homogêneo normoecóico, margens afiladas regulares. Diafragma mantido. Grandes vasos preservados. **Vesícula biliar:** em topografia habitual, com distensão moderada conteúdo anecoico sem sedimentos, paredes normoespessas. Ductos intra-hepáticos não caracterizados. Ducto biliar comum não caracterizado.

**Estômago:** em topografia habitual distendido por conteúdo padrão alimentar / gasoso. Paredes normoespessas com estratificação e motilidades mantidas. Pâncreas: não caracterizado. Alças Intestinais: segmentos intestinais com parâmetros ultrassonográficos preservados.

**Adrenais:** caracterizadas em sua topografia habitual com parâmetros preservados ADE 0,91cm x 0,29cm e ADD 0,40cm x 0,25cm.

**Útero:** cornos uterinos não caracterizados. Corpo uterino com leve espessamento aspecto tubular homogêneo normoecóico com discreta coleção anecoica mensurado em torno de 0,68cm. **Ovários** não caracterizados.

### Observações:

Ausência de líquido livre

Linfonodos não caracterizados.

  
Dra. PAULA NOGUEIRA CUNHA  
MV CLINICA GERAL - APERFEIÇOAMENTO ULTRA-SONOGRAFIA  
CRMV 13618-SP  
CPF 122.038.818-10

## IMPRESSÃO SONOGRÁFICA:

Corpo uterino com aspecto tubular com discreta coleção anecoica mensurado em torno de 0,68cm – cio??



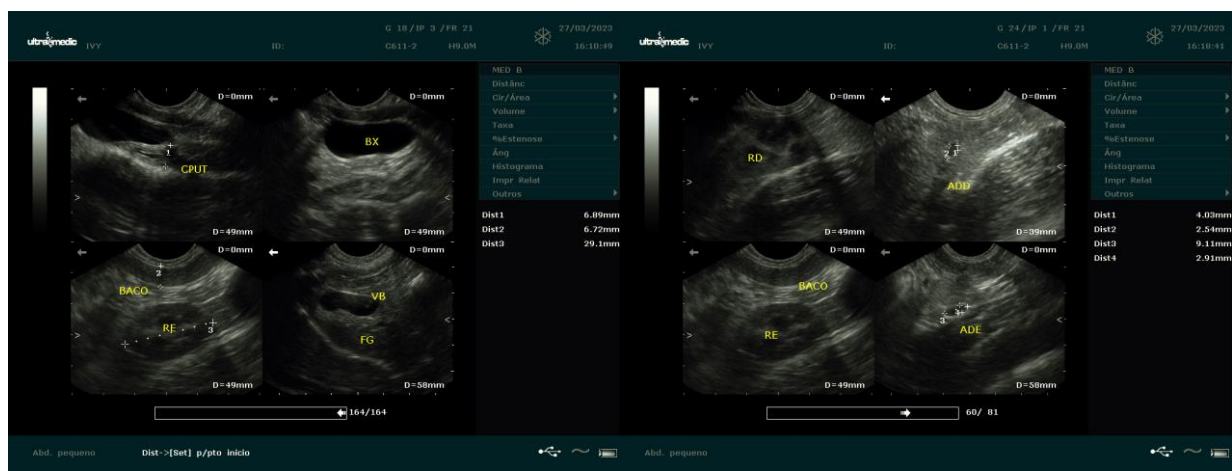

*Dra. PAULA NOGUEIRA CUNHA*  
 MV CLÍNICA GERAL - APERFEIÇOAMENTO ULTRA-SONOGRAFIA  
 CRMV 13618-SP  
 CPF 122.038.818-10