



HOSPITAL VETERINÁRIO DA ANCLIVEPA-SP

DATA: 09/03/2023

PACIENTE: NICOLE / NEUSA (430930)

RELATÓRIO ULTRASONOGRÁFICO

Bexiga: Repleção adequada, preenchida por conteúdo anecoico sem debris sem sedimentos, paredes e estratificação mantida, trígono preservado.

Rins e Ureteres: Topografia habitual, dimensões mantidas (RD 3,58cm / RE 3,22cm), contornos regulares, parênquima homogêneo normoecóico, distinção e proporção cortico medular mantida, sistema pielocalicial mantido. Ausência de mineralizações ou litíases. Ureteres não caracterizados.

Baço: Topografia habitual, contornos definidos, dimensões preservadas (0,96cm), parênquima homogêneo e normoecóico, vasos preservados.

Fígado: Topografia habitual, lobos hepáticos com leve aumento do volume, parênquima homogêneo discretamente hiperecoico, margens afiladas e regulares. Vasos preservados. Ductos intra-hepáticos não caracterizados. **Vesícula biliar:** com repleção adequada, conteúdo anecoico sem sedimentos. Ducto biliar não caracterizado.

Estômago: Topografia habitual, distendido por conteúdo mucoide, paredes normoespessas regulares, estratificação e motilidade mantida. **Piloro** não caracterizado. **Pâncreas:** Não caracterizado.

Alças Intestinais: Segmentos intestinais preservados sem conteúdo, estratificação mantida, motilidade mantida. Colón com paredes preservadas.

Observações:

Ausência de líquido livre

Linfonodos não caracterizados.


Dra. PAULA NOGUEIRA CUNHA
MV CLÍNICA GERAL - APERFEIÇOAMENTO ULTRA-SONOGRÁFIA
CRMV 13618-SP
CPF 122.038.818-10

IMPRESSÃO SONOGRÁFICA:

Leve hepatomegalia associada a leve infiltração adiposa



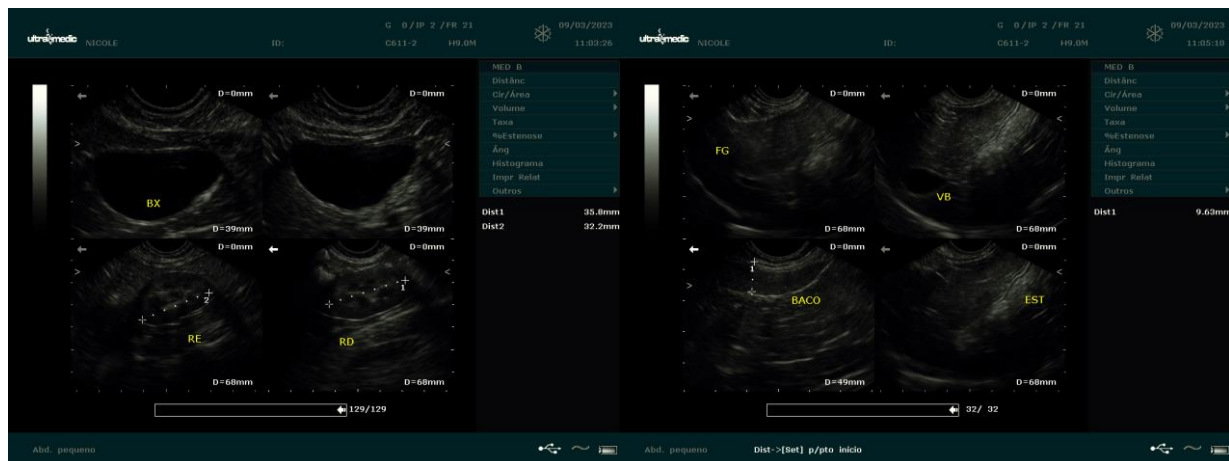

Dra. PAULA NOGUEIRA CUNHA
 MV CLÍNICA GERAL - APERFEIÇOAMENTO ULTRA-SONOGRAFIA
 CRMV 13618-SP
 CPF 122.035.818-10