



# HOSPITAL VETERINÁRIO DA ANCLIVEPA-SP

DATA: 28/02/2023

PACIENTE: FABRICIO / RONALDO (515235)

## RELATÓRIO ULTRASONOGRÁFICO

**Bexiga:** moderada distensão, conteúdo hipoeecóico com grande quantidade de debris celulares em suspensão, acúmulo de sedimentos hipereecóicos acumulados em parede dorsal. Paredes normoespessas regulares, trígono mantido. Uretra caudal não caracterizada.

**Rins e Ureteres:** RD não mensurado / RE 5,80cm. Ambos com contornos definidos parênquima homogêneo normoeecóico, distinção e proporção cortico medular mantida, sistema pielocalicial definido, ausência de mineralizações. Ureter não caracterizado.

**Baço:** em topografia habitual com dimensões mantidas (2,28cm) parênquima homogêneo normoeecóico, presença de lesão focal arredondada hipoeecóica ( 1,0cm x 1,0cm) em corpo espenico na face visceral, vasos preservados.

**Fígado:** lobos hepáticos com parênquima homogêneo normoeecóico com volume mantido, margens afiladas regulares. Diafragma mantido, vasos preservados. **Vesícula biliar:** septada, distendida por conteúdo anecoico sem sedimento. Ducto comum preservado.

**Estômago:** distendido por conteúdo gasoso, paredes normoespessas, estratificação motilidade mantida.

**Pâncreas:** não caracterizado.

**Alças Intestinais:** segmento intestinais passíveis de avaliação com parâmetros preservados.

**Próstata:** dimensões acentuadamente aumentadas (6,44cm x 4,52cm x 5,91cm) contornos mal definidos, parênquima heterogêneo com áreas císticas, uretra prostática mantida.

**Testículos:** com parâmetros preservados

## Observações:

Ausência de líquido livre.

  
Dra. PAULA NOGUEIRA CUNHA  
MV CLINICA GERAL - APERFEIÇAMENTO ULTRA-SONOGRAFIA  
CRMV 136188P  
CPF 122.038.818-10

## IMPRESSÃO SONOGRÁFICA:

Cistite moderada a grave com grande quantidade de sedimentos acumulados em parede dorsal e em suspensão

Hiperplasia prostática acentuada associada a prostatite crônica ou neoplasia prostática.

Lesão focal em corpo esplênico mensurada em torno de 1,0cm – necrose / hematoma??



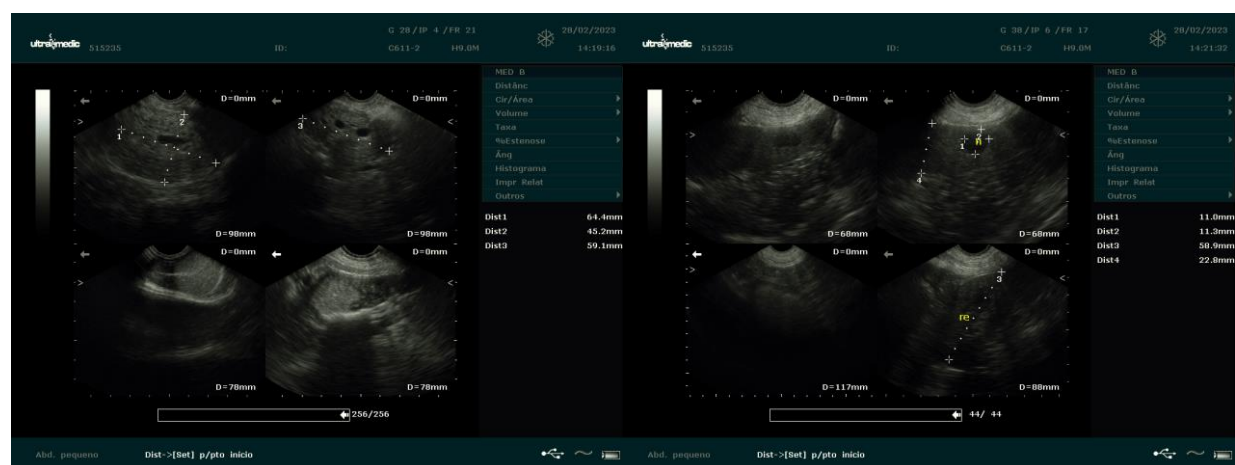

*Dra. PAULA NOGUEIRA CUNHA*  
 MV CLÍNICA GERAL - APERFEIÇOAMENTO ULTRA-SONOGRAFIA  
 CRMV 13618-SP  
 CPF 122.038.818-10