



HOSPITAL VETERINÁRIO DA ANCLIVEPA-SP

DATA: 03/04/2023

PACIENTE: DUDU / SUELI (517448)

RELATÓRIO ULTRASONOGRÁFICO

Bexiga: moderada distensão, conteúdo anecoico sem debris sem sedimentos, paredes normoespessas, estratificação mantida, trígono preservado.

Rins e Ureteres: RD 3,18cm e RE 4,22cm. Contornos definidos, parênquima homogêneo normoecóico, distinção e proporção cortico medular preservada, sistema pielocalicial preservado. Ausência de mineralizações. Ureteres não caracterizados.

Baço: em topografia habitual com parênquima homogêneo normoecóico mensurado em torno de 1,30cm, vasos preservados.

Fígado: em topografia habitual, lobos hepáticos com volume preservado, parênquima homogêneo normoecóico, margens afiladas, regulares. Vasos preservados. Ductos intra-hepáticos não caracterizados. Vesícula biliar com pequena distensão com conteúdo anecoico sem sedimentos, paredes normoespessas. Ducto biliar não caracterizado.

Estômago: em topografia habitual, pouco distendido por conteúdo gasoso, paredes normoespessas (0,25cm) com estratificação e motilidade mantida. Píloro não caracterizado. **Pâncreas** não caracterizado. **Alças Intestinais:** segmentos intestinais com lúmen distendido por conteúdo gasoso, paredes normoespessas, motilidade mantida.

Adrenais: não caracterizadas

Próstata: parênquima homogêneo normoecóico com medidas aproximadas 2,80cm x 2,60cm x 1,40cm.

Testículos: parâmetros preservados

Observações:

Ausência de líquido livre

Linfonodos não caracterizados.


Dra. PAULA NOGUEIRA CUNHA
MV CLINICA GERAL - APERFEIÇOAMENTO ULTRA-SONOGRAFIA
CRMV 13618-SP
CPF 122.038.818-10

IMPRESSÃO SONOGRÁFICA:

Varredura abdominal com parâmetros ultrassonográficos preservados.



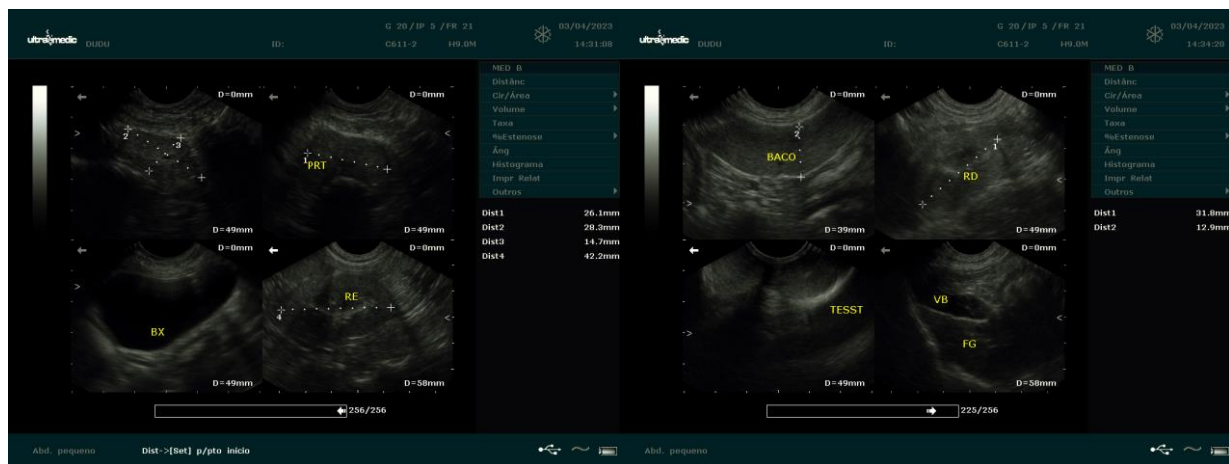

Dra. PAULA NOGUEIRA CUNHA
 MV CLINICA GERAL - APERFEIÇOAMENTO ULTRA-SONOGRAFIA
 CRMV 13618-SP
 CPF 122.038.818-10