



HOSPITAL VETERINÁRIO DA ANCLIVEPA-SP

DATA: 22/03/2023

PACIENTE: ROSALINA / THTEREZINHA (524207)

RELATÓRIO ULTRASONOGRÁFICO

Bexiga: moderada distensão, conteúdo anecoico com debris celulares em suspensão em pequena quantidade, presença de estrutura hiperecótica densa pouco produtora de sombra acústica em parede dorsal mensurada em torno de 0,50cm, paredes finas regulares, estratificação mantida, trígono mantido. Uretra caudal preservada sem dilatação sem sinais de obstrução.

Rins e Ureteres: em topografia habitual, dimensões preservadas (RD 3,26cm/ RE 3,39cm), parênquima homogêneo normoecótico, distinção e proporção cortico medular mantida, sistema pielocalicial com discreta dilatação de pelve.

Baço: em topografia habitual com parênquima homogêneo normoecótico com dimensões preservadas, vasos preservados.

Fígado: em topografia habitual com leve aumento do volume com parênquima homogêneo hiperecótico com atenuação leve dos feixes. Diafragma preservado. Grandes vasos preservados. **Vesícula biliar:** distensão leve com conteúdo anecoico. Ducto não caracterizado.

Estômago: caracterizado leve distensão por conteúdo mucoide / gasoso, paredes normoespessas, motilidade preservada. Píloro não caracterizado. **Pâncreas:** não caracterizado. **Alças Intestinais:** todos os segmentos intestinais passíveis de avaliação apresentam parâmetros preservados.

Observações:

Ausência de líquido livre

Linfonodos não caracterizados.


Dra. PAULA NOGUEIRA CUNHA
MV CLINICA GERAL - APERFEIÇOAMENTO ULTRA-SONOGRAFIA
CRMV 13618-SP
CPF 122.038.818-10

IMPRESSÃO SONOGRÁFICA:

Cistite associada a presença de estrutura hiperecoica sugestiva de litíase ou aglomerado de sedimentos densos acumulado em parede dorsal mensurada em torno de 0,50cm.



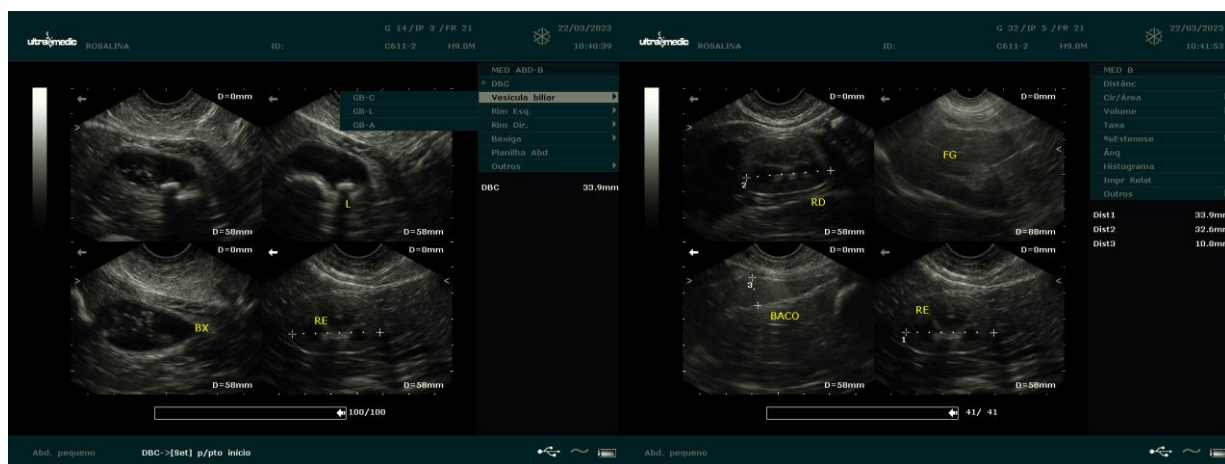

Dra. PAULA NOGUEIRA CUNHA
 MV CLINICA GERAL - APERFEIÇOAMENTO ULTRA-SONOGRAFIA
 CRMV 13618-SP
 CPF 122.038.818-10