



# HOSPITAL VETERINÁRIO DA ANCLIVEPA-SP

DATA: 09/02/2023

PACIENTE: TODDY/ VICTOR (510550)

## RELATÓRIO ULTRASSONOGRÁFICO

**Bexiga:** pequena distensão, conteúdo anecoico, sem debris, sem sedimentos, parede cranial com leve espessamento regular, uretra caudal preservada, sem sinais de obstrução.

**Rins e Ureteres:** RD 5,74cm / RE 5,22cm. Contornos definidos, parênquima homogêneo hiperecoico, distinção cortico medular preservada, desproporção cortico medular com espessamento da cortical mais evidente em rim esquerdo, sistema pielocalicial caracterizado com parâmetros preservados, ausência de mineralizações. Ureteres não caracterizados.

**Baço:** leve aumento das dimensões (1,58cm), contornos definidos, capsulas preservadas, parênquima homogêneo normoecóico, vasos preservados.

**Fígado:** em topografia habitual, lobos hepáticos com volume mantido, parênquima homogêneo normoecóico, margens afiladas. Vasos preservados. Ductos intra-hepáticos não caracterizados. Vesícula biliar com repleção pequena, conteúdo anecoico sem sedimentos, paredes normoespessas regulares. Ducto biliar não caracterizado.

**Estômago:** em topografia habitual, distendido por conteúdo gasoso, paredes normoespessas, estratificação e motilidade mantidos. Píloro não caracterizado.

**Pâncreas:** área pancreática preservada

**Alças Intestinais:** segmentos intestinais com parâmetros ultrassonográficos preservados

## OBSERVAÇÕES:

Ausência de líquido livre.

Linfonodos não caracterizados.

  
Dra. PAULA NOGUEIRA CUNHA  
MV CLINICA GERAL - APERFEIÇOAMENTO ULTRA-SONOGRAFIA  
CRMV 13618-SP  
CPF 122.038.818-10

## IMPRESSAO ULTRASSONOGRÁFICA:

Alteração morfológica renal bilateral com maior evidência em rim esquerdo – DRC?? Hipertrofia compensatória??

Esplenomegalia leve



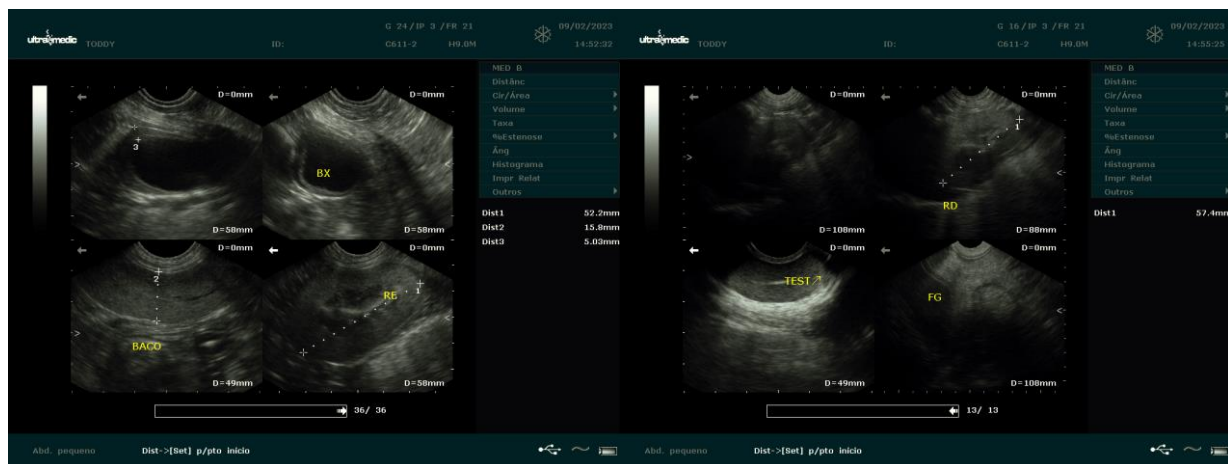

*Dra. PAULA NOGUEIRA CUNHA*  
 MV CLINICA GERAL - APERFEIÇOAMENTO ULTRA-SONOGRAFIA  
 CRMV 13618-SP  
 CPF 122.038.818-10